



J-GIRON – P -FAJADET

Femme de 25 ans

Découverte fortuite

RT pendant grossesse



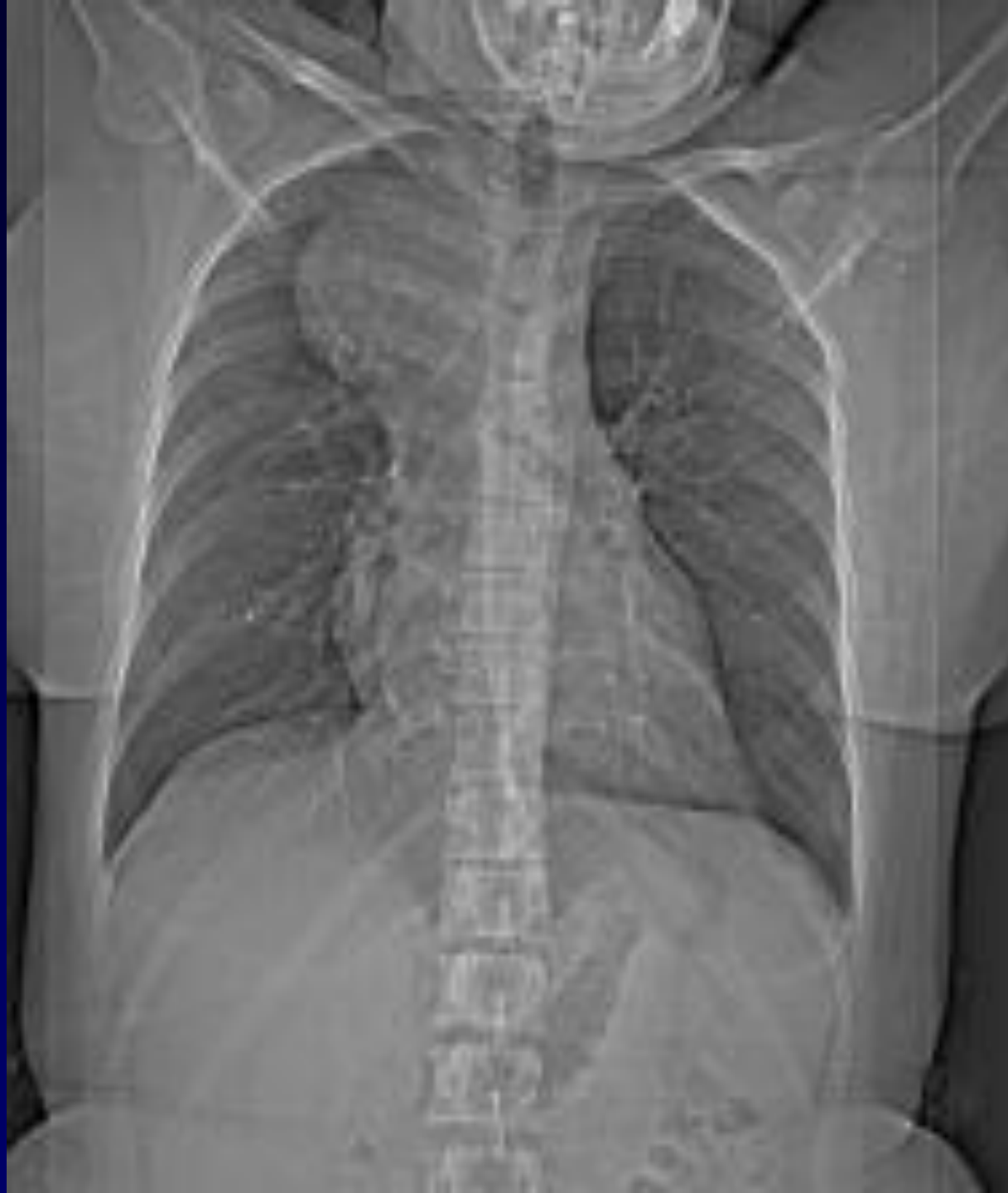

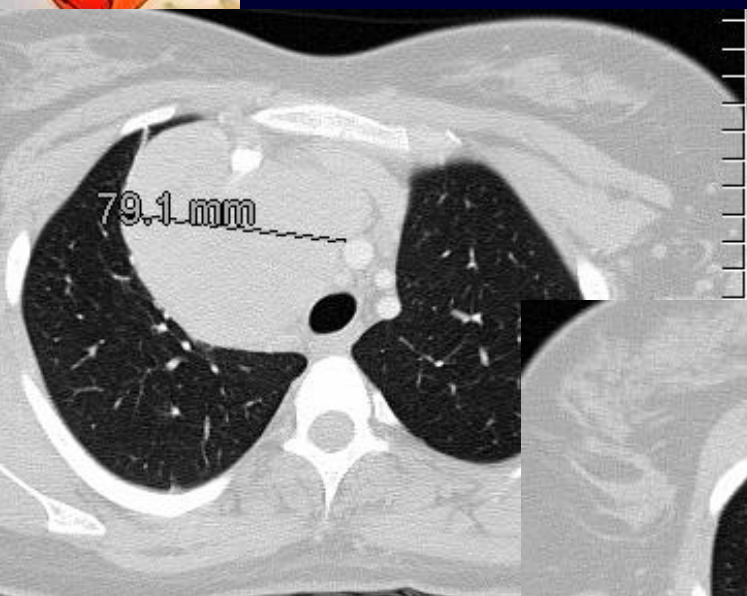

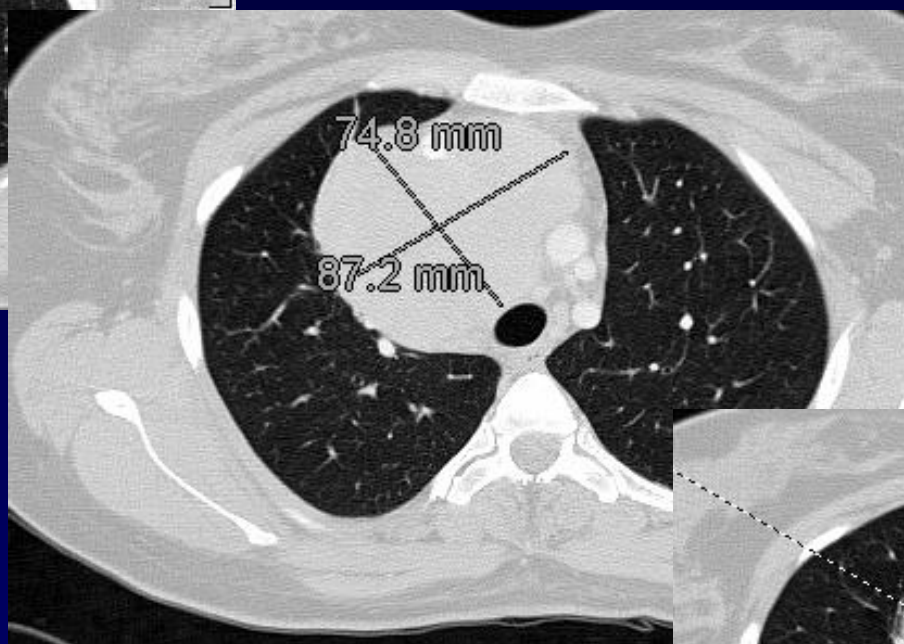

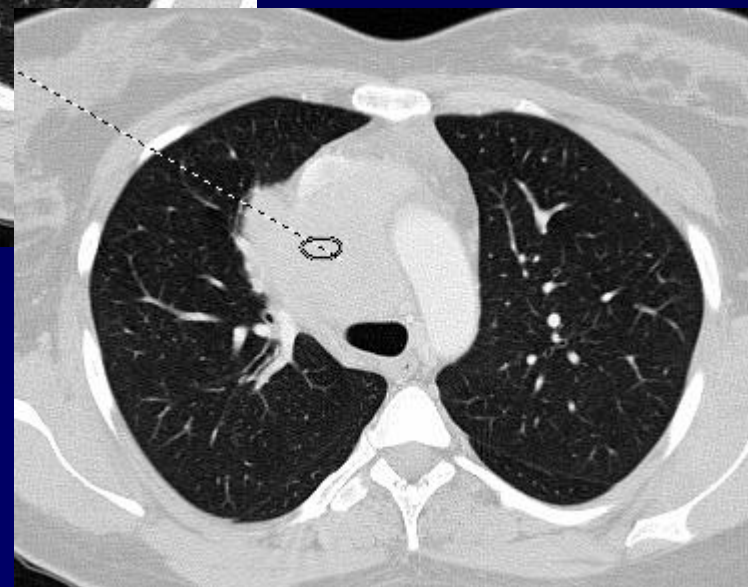

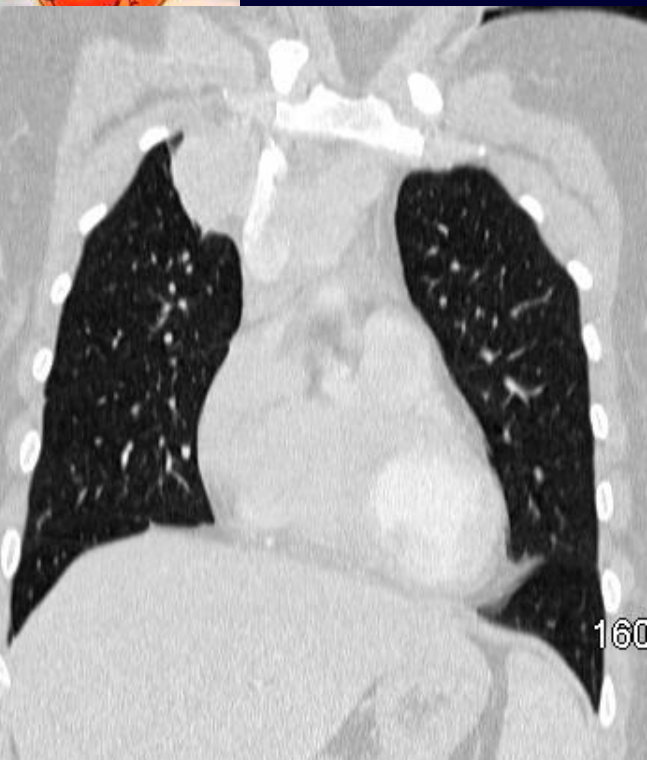

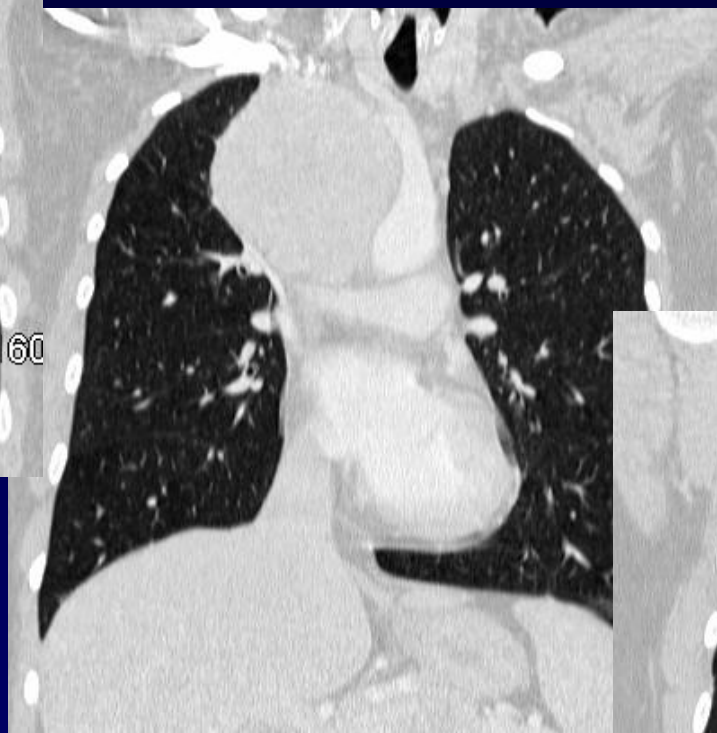

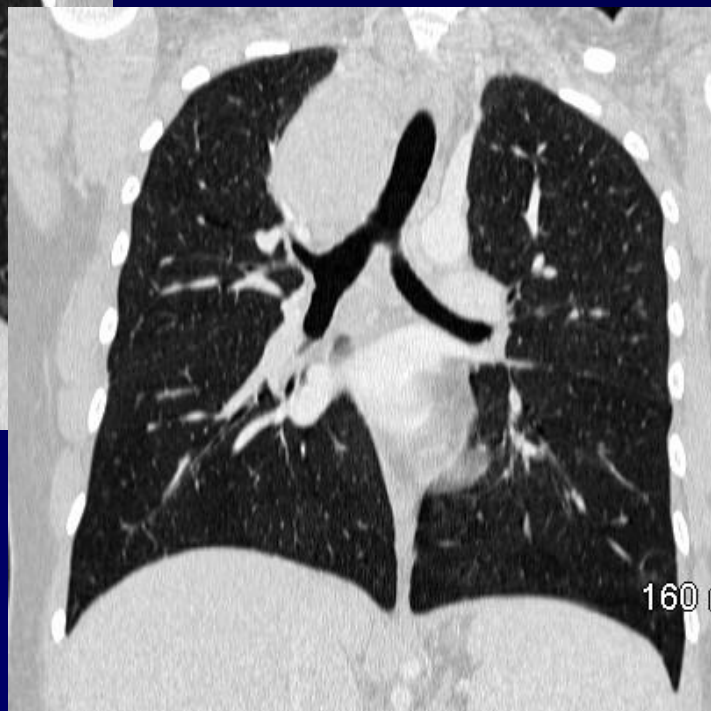

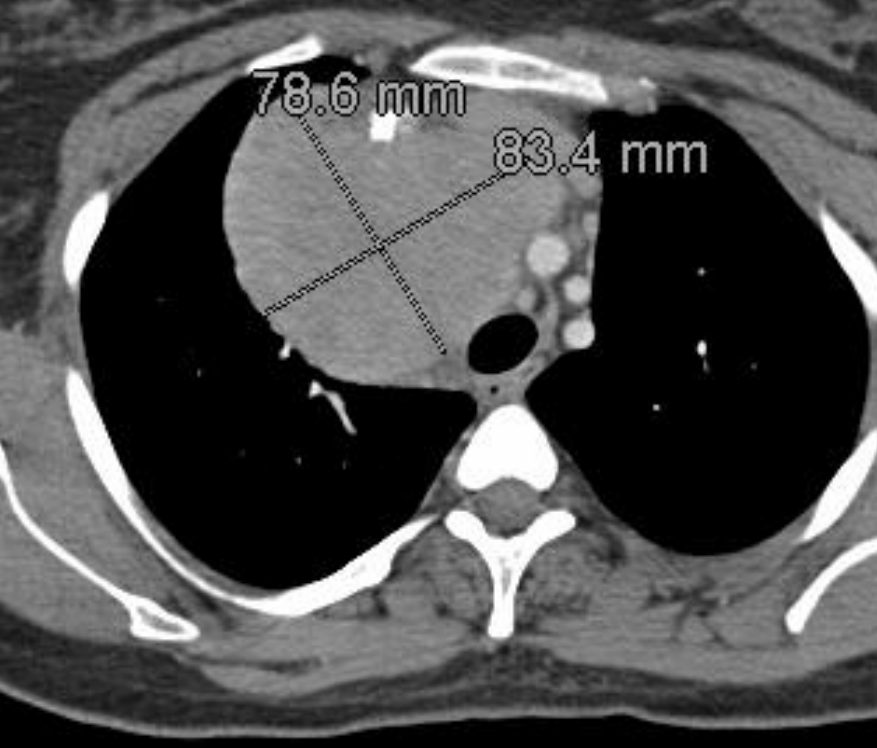

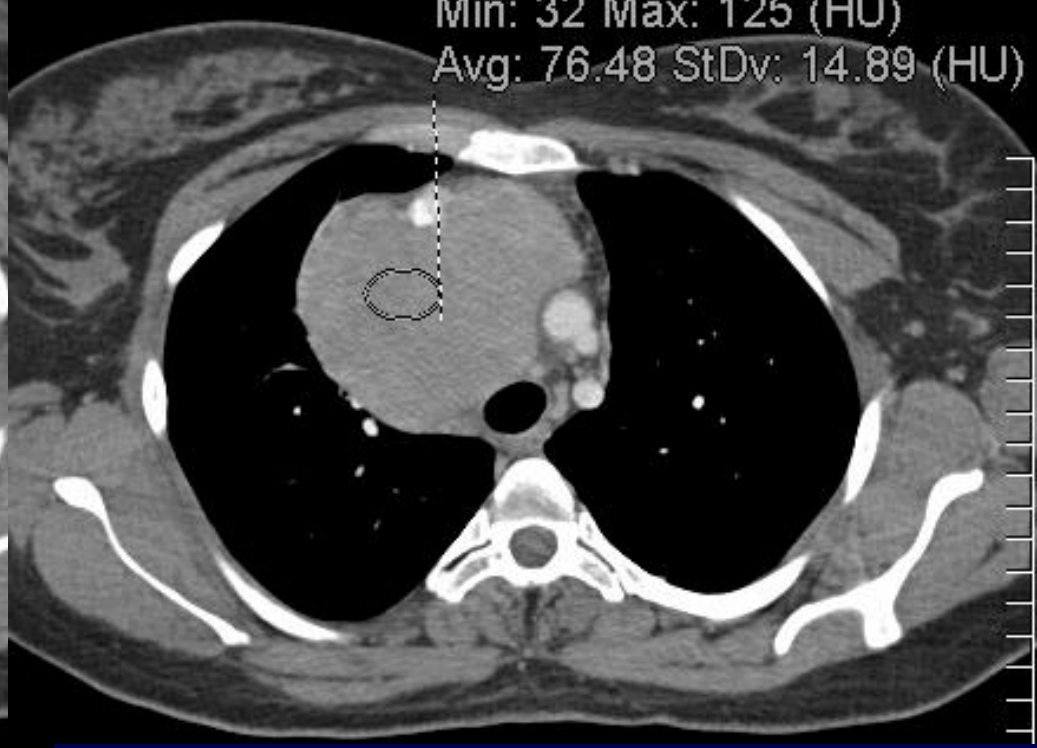

77 UH, Homogène

Rien par ailleurs: rétro périt ou autre ...





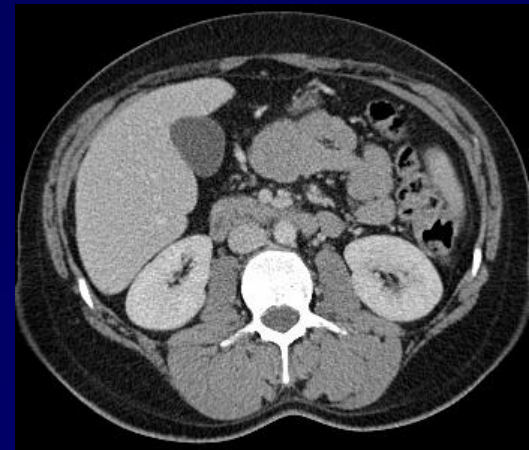

DIAGNOSTIC ?



Biopsie sous TDM



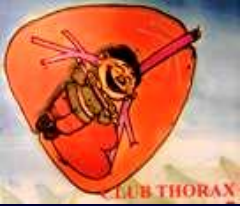

Une nappe lymphoïde de moyenne densité cellulaire est embrochée par les trois carottes sur une longueur maximale de 15 mm. Elle est faite de petits lymphocytes matures. Elle est le siège de renforcements nodulaires faits de cellules un peu plus grosses et en bulbes d'oignon. Elle s'accompagne d'un stroma légèrement hyalin, lamellaire et ponctué de plasmocytes. Elle ne présente pas de cellule atypique.

Etude immuno-histochimique sur coupes en paraffine.

- CD20 (anti-lymphocytes B) : Positivité des follicules et des plasmocytes.
- CD3 (anti-lymphocytes T) : Positivité interstitielle.
- CD1a (anti-lymphocytes de thymus) : Négativité.
- CD30 : Négativité.
- AE1-AE3 (anti-cellules épithéliales) : Négativité.
- EMA (anti-antigène épithélio-membranaire) : Positivité des plasmocytes et des cellules réticulaires constituant des bulbes d'oignons.

CONCLUSION : Maladie de Castleman.



DIAGNOSTIC :
Maladie de CASTELMAN
(forme unique)



Evolution...

Grossesse finie ... reprise du Bilan

Chirurgie ?